



Accademia Italiana  
di Odontoiatria  
Conservativa e Restaurativa

# Contest per il miglior caso clinico

*riservato ai Soci Ordinari Junior e Studenti under 31*

# CASO ESEMPIO 2

## Restauri indiretti

(dott. G. Paolone)



CONTEST '22



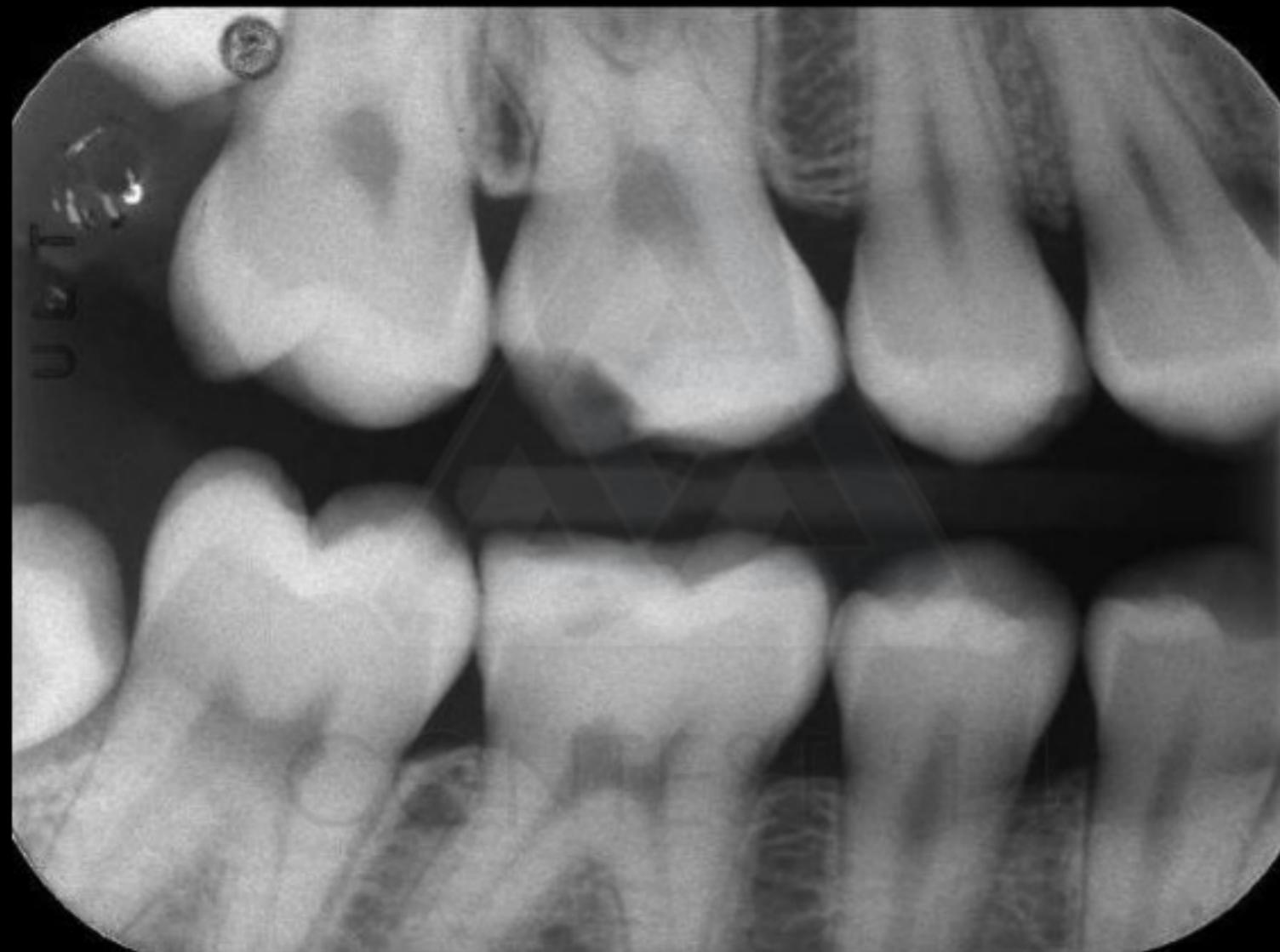

step 1  
radiografia bite-wing e/o  
periapicale iniziale



CONTEST '22



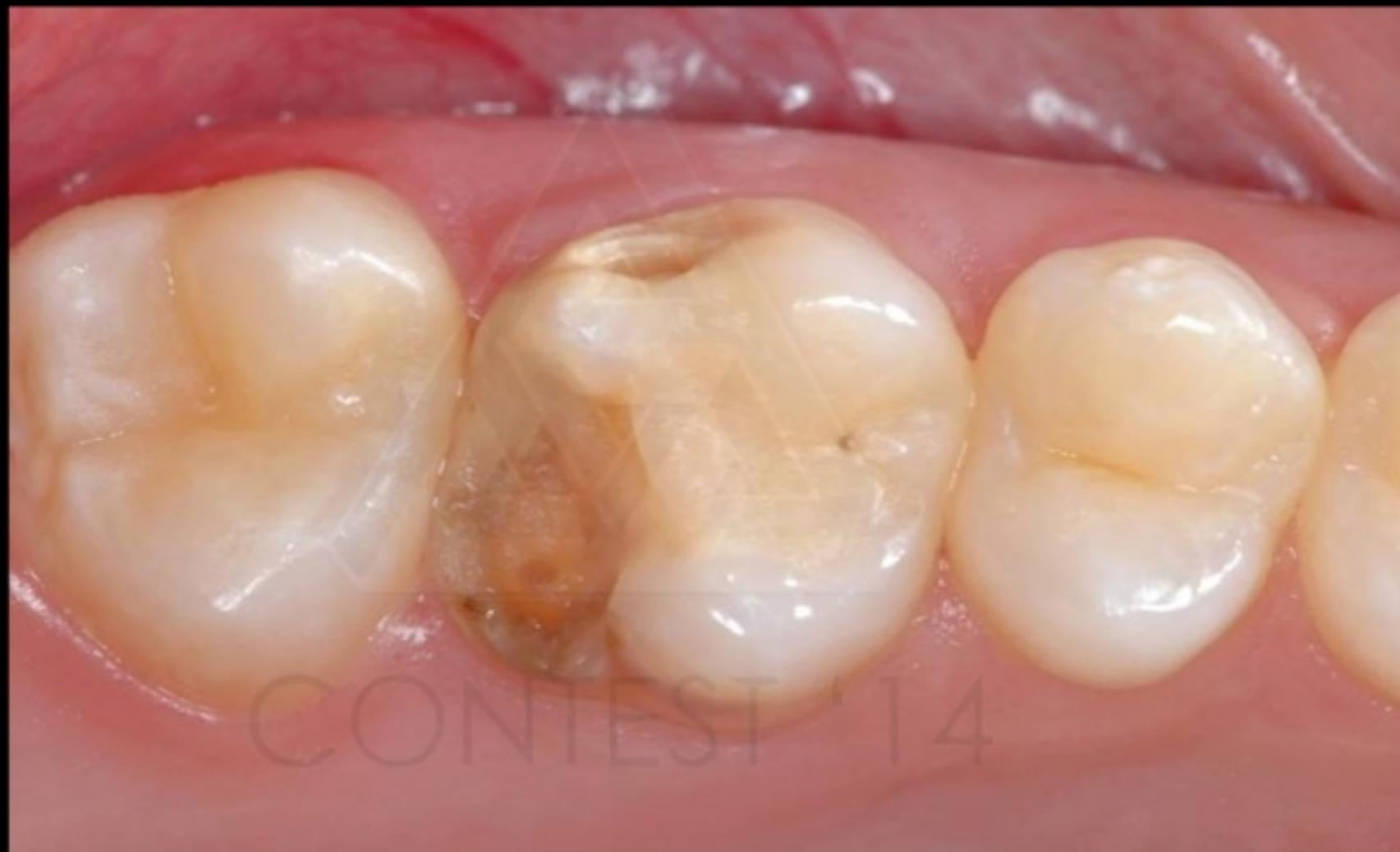

step 2  
quadrante contenente  
l'elemento o gli elementi da  
trattare prima  
dell'isolamento



CONTEST '22



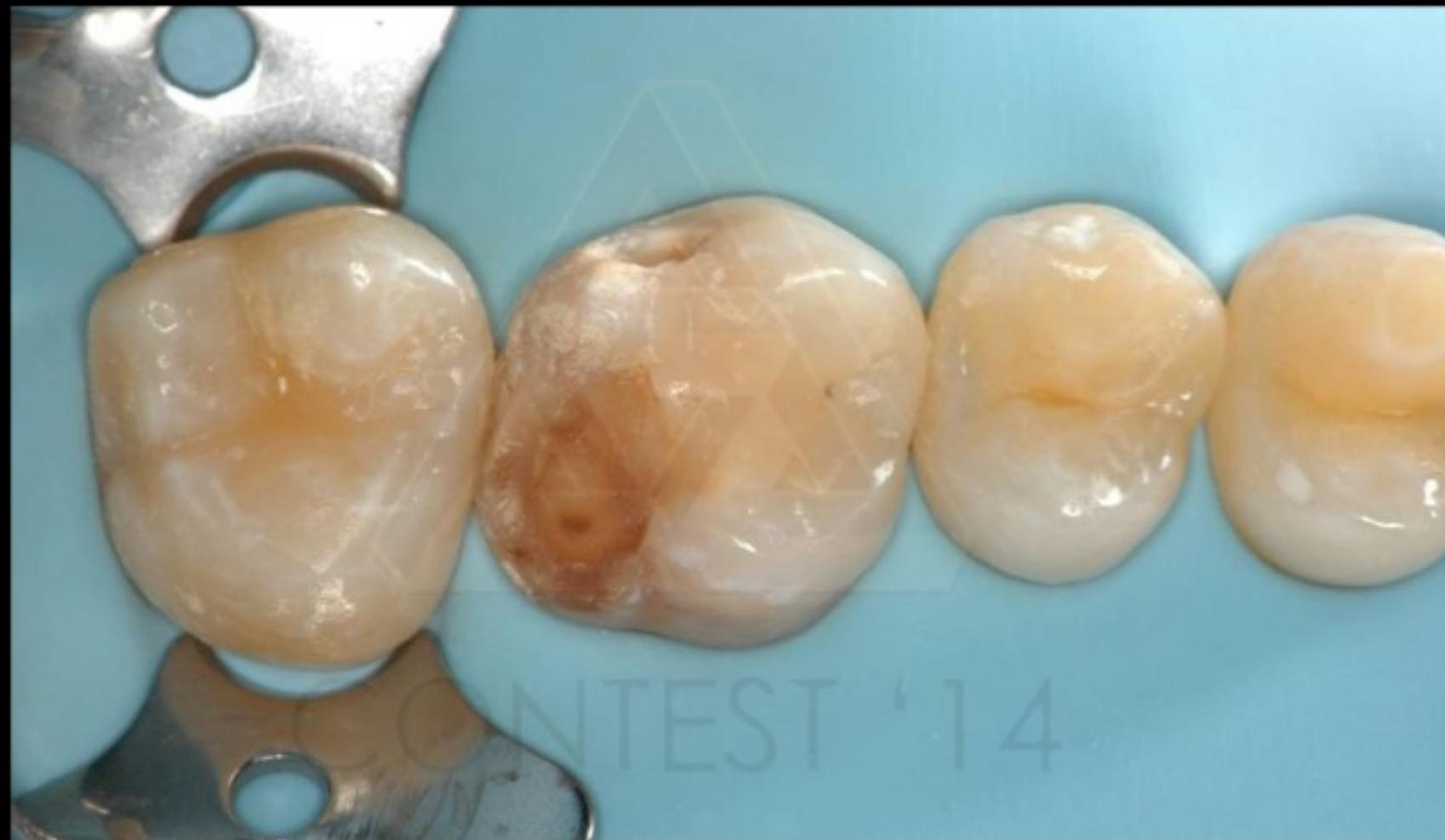

step 3  
quadrante contenente  
l'elemento o gli elementi  
da trattare dopo  
l'isolamento



CONTEST '22



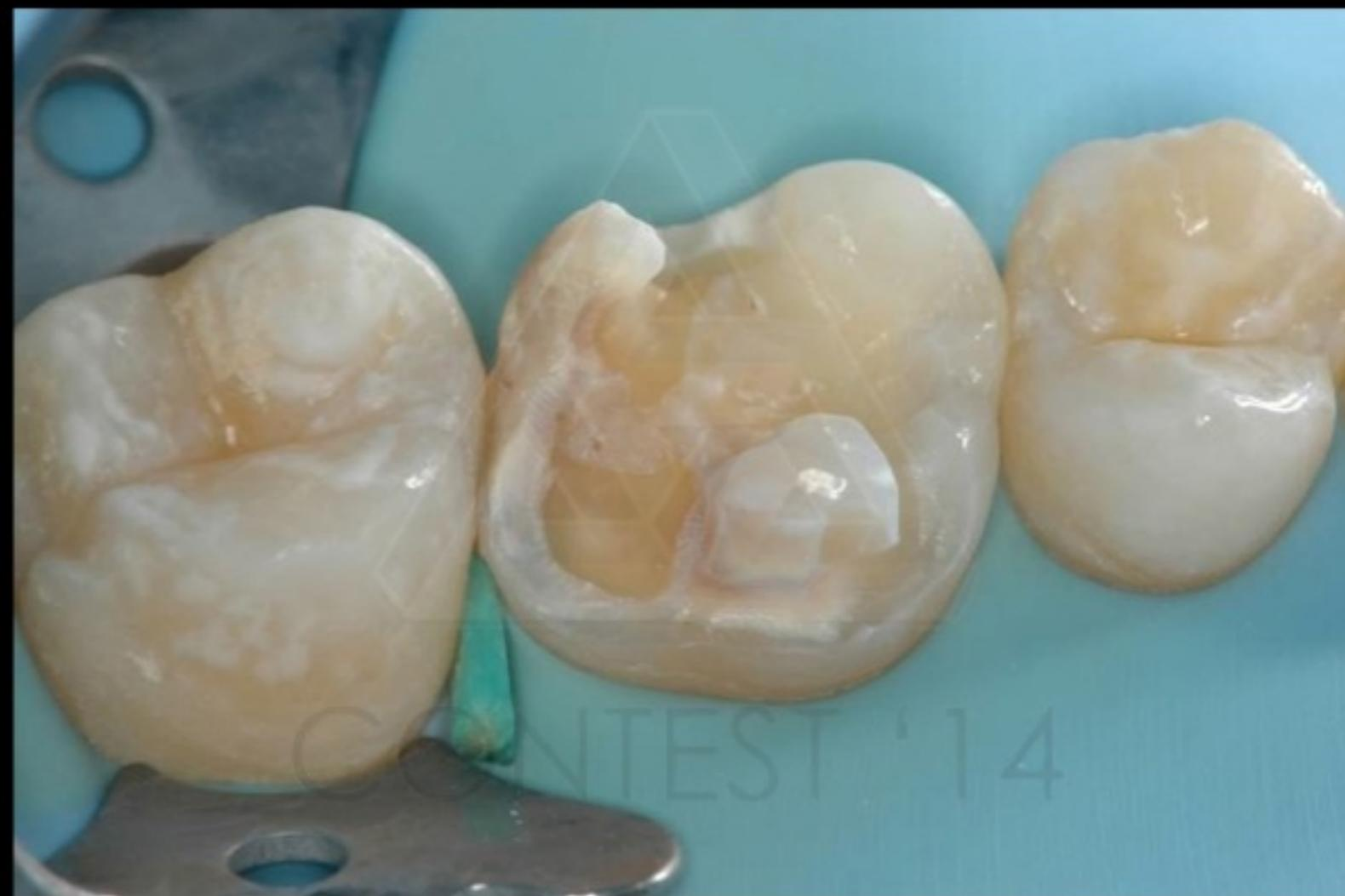

step 4  
almeno una fase intermedia  
di preparazione cavitaria (in  
isolamento)



CONTEST '22



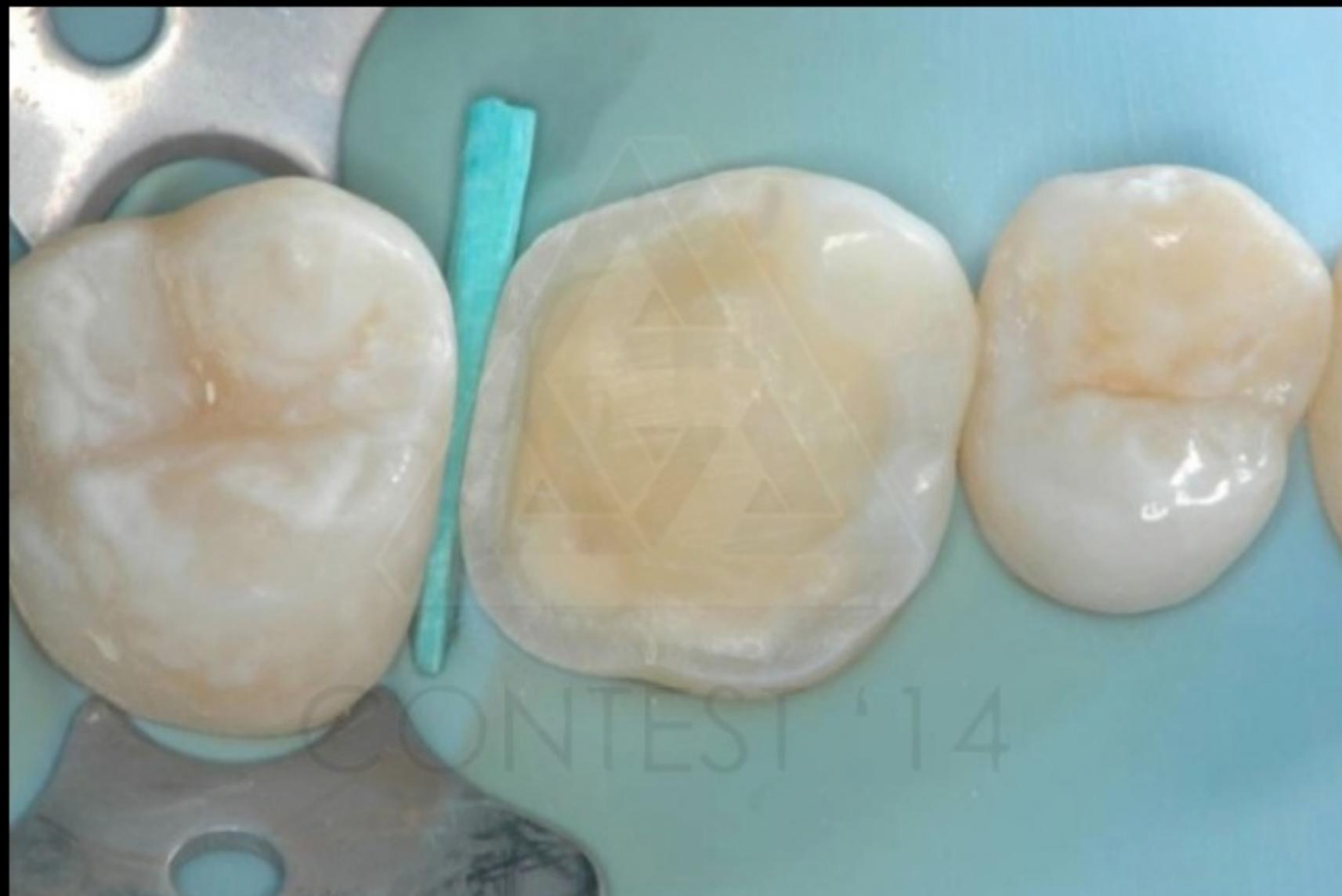

step 5  
cavità ultimata (in isolamento)



CONTEST '22



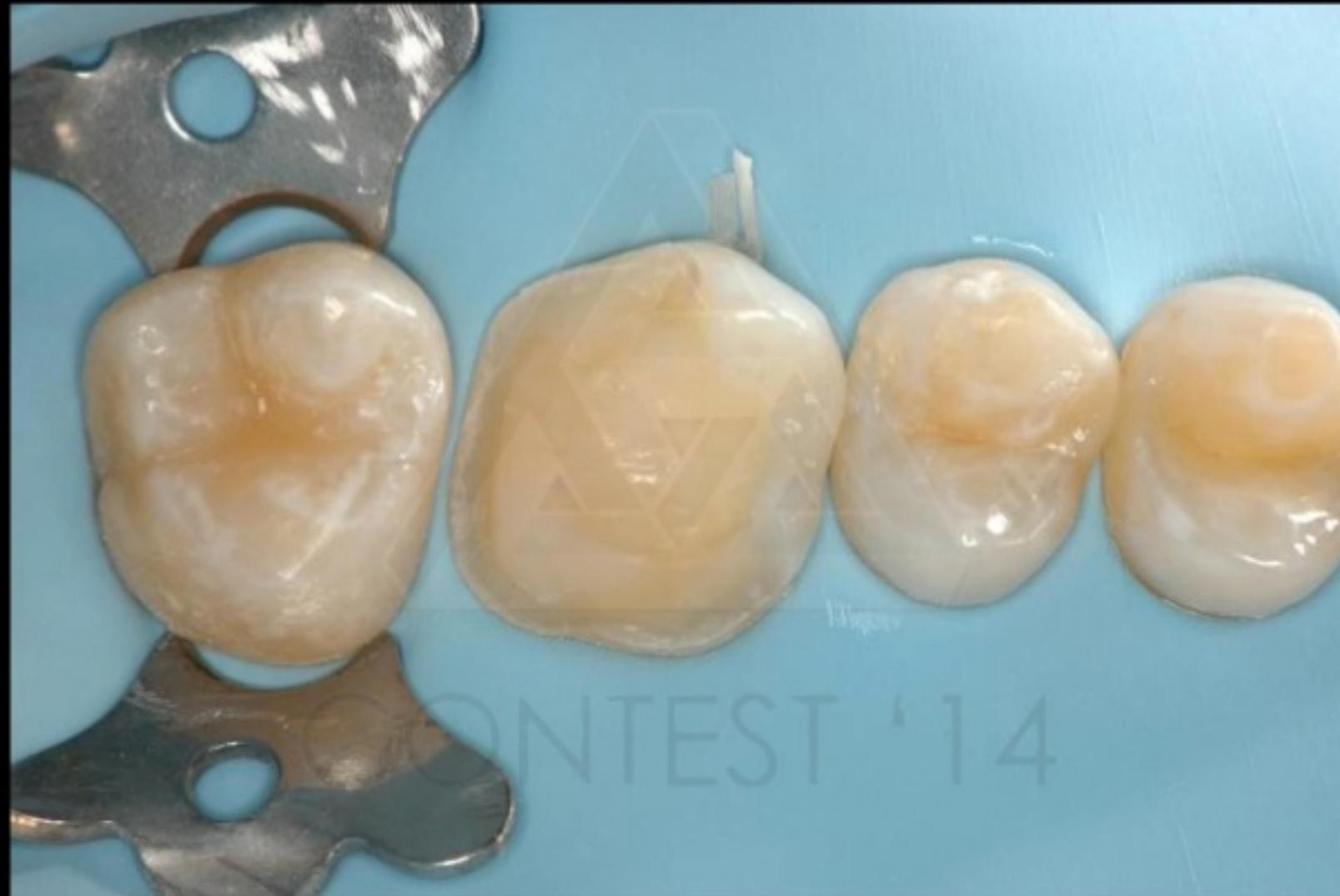

step 6  
almeno una fase del  
restauro (in isolamento)



CONTEST '22



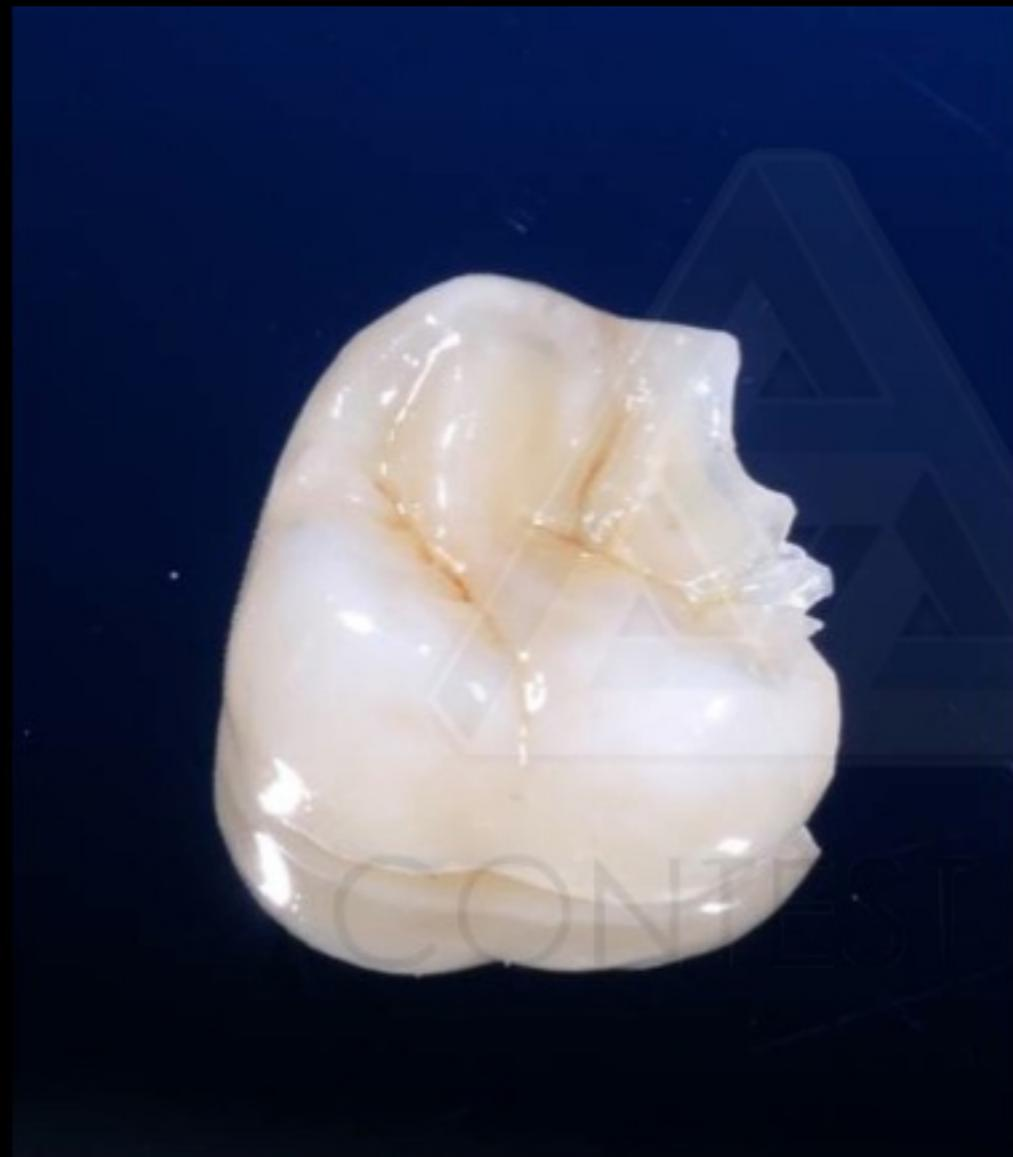

step 6  
almeno una fase del  
restauro (in isolamento)



CONTEST '22



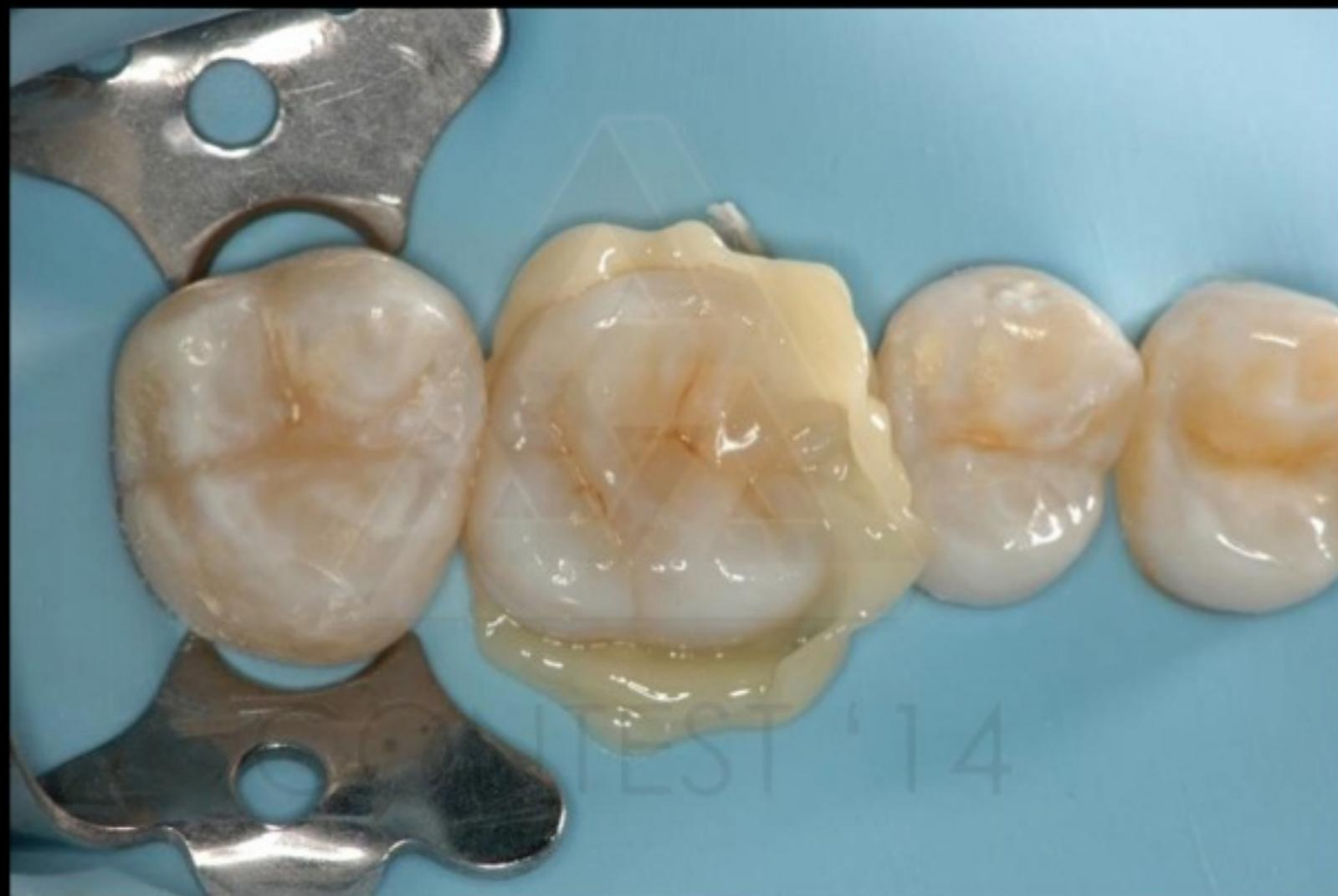

step **6b**  
una fase della cementazione  
in caso di indiretti (in  
isolamento)



CONTEST '22



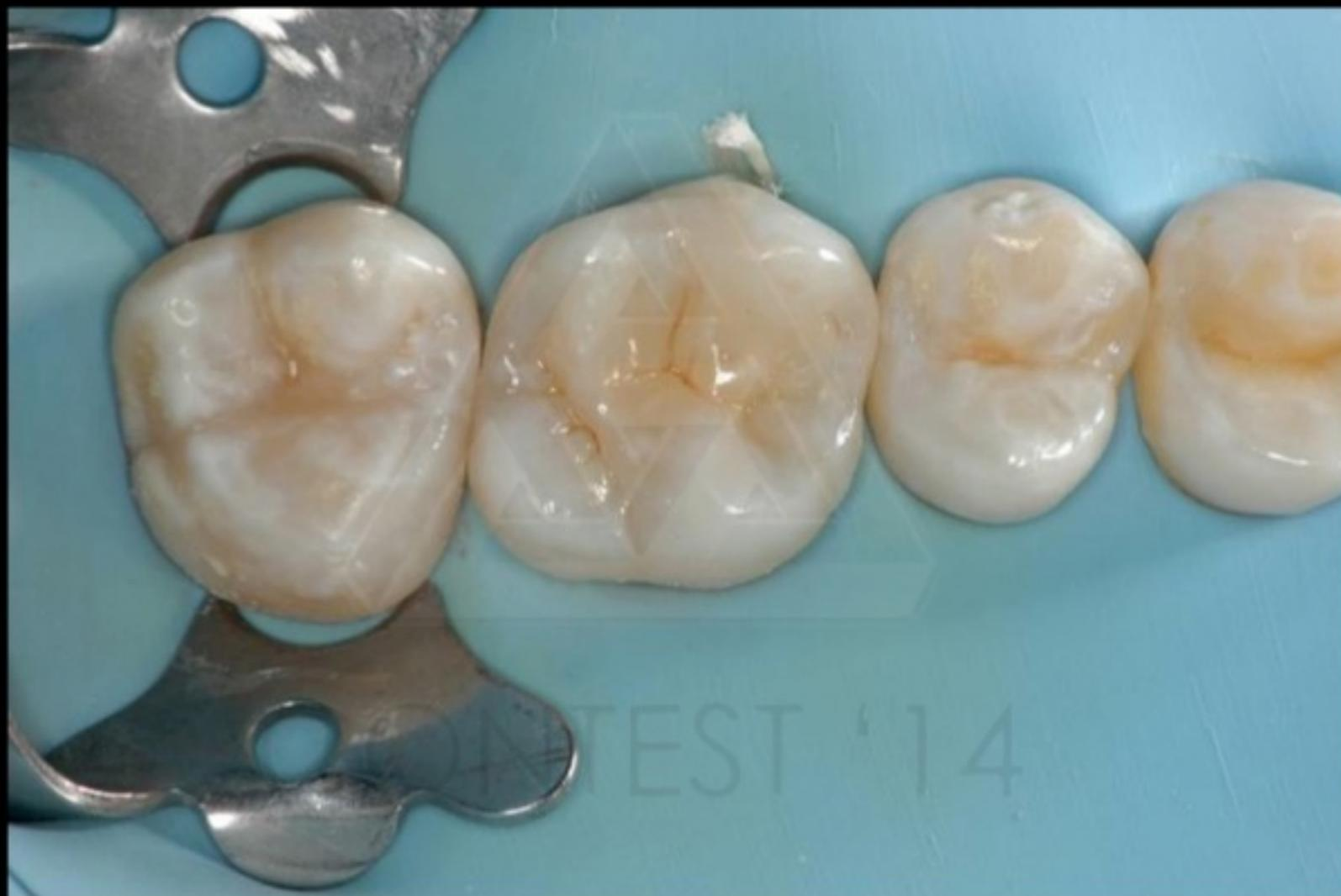

step 7  
restauro ultimato  
(in isolamento)



CONTEST '22



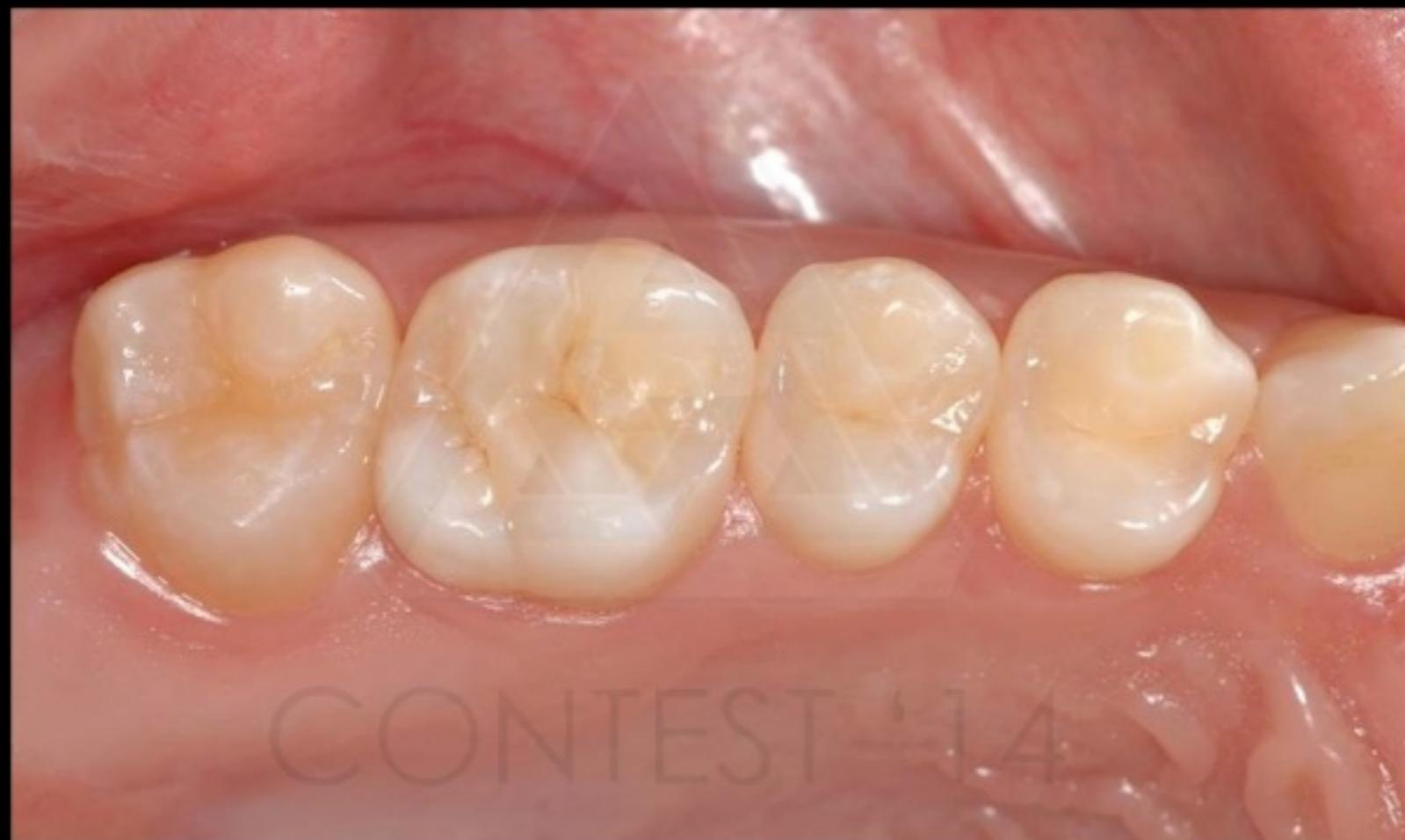

step 8  
controllo ad almeno 15  
giorni dall' esecuzione del  
restauro



CONTEST '22



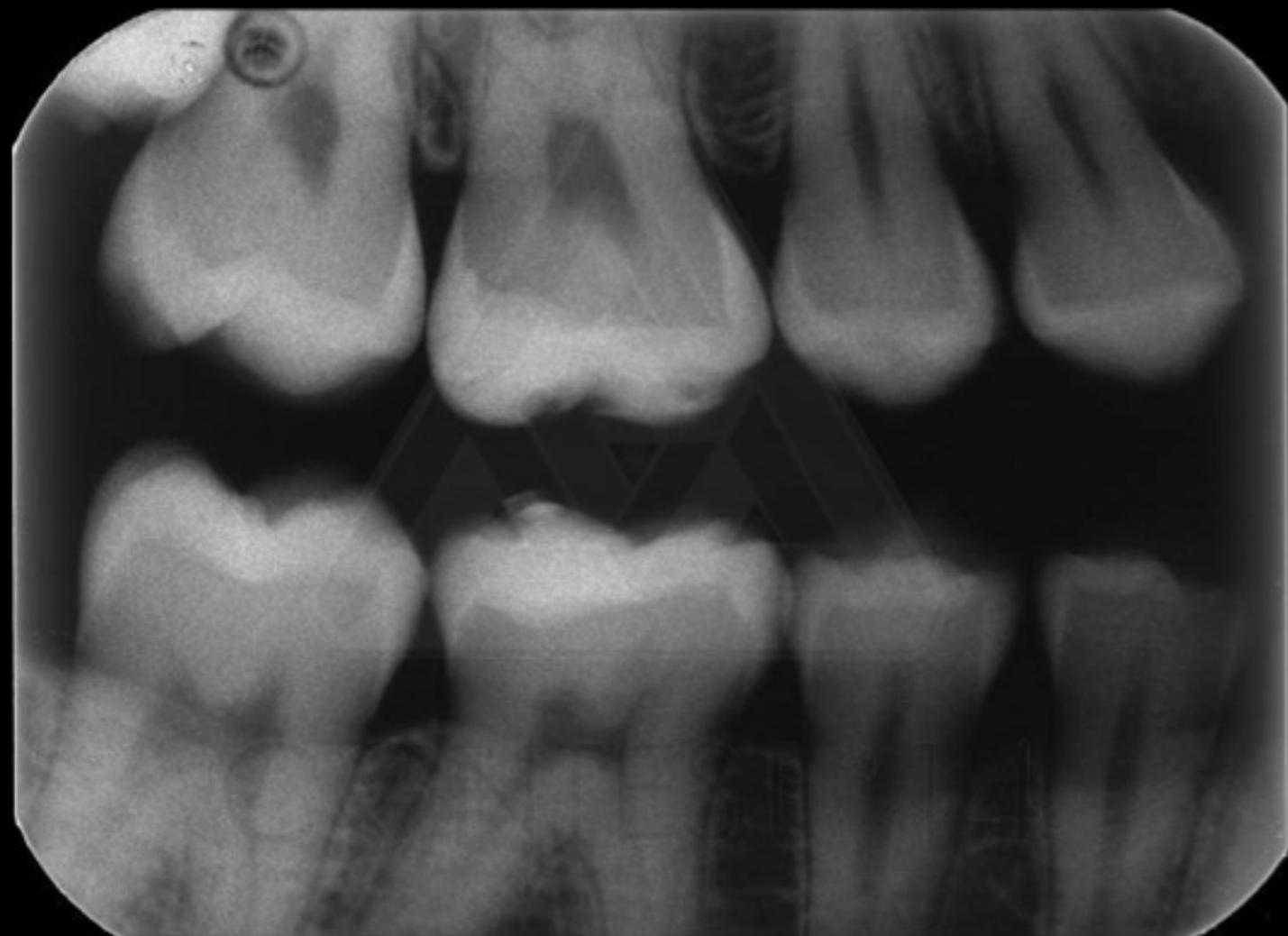

step 9  
radiografia bite-wing e/o  
periapicale finale



CONTEST '22



Accademia Italiana  
di Odontoiatria  
Conservativa e Restaurativa

# Contest per il miglior caso clinico

*riservato ai Soci Ordinari Junior e Studenti under 31*